Интеллект Карта
клинического ординатора
ФГБОУ ВО СОГМА
Минздрава России
Гадзаовой К.К.

Дифференциальная диагностика острого приступа глаукомы и иридоциклита



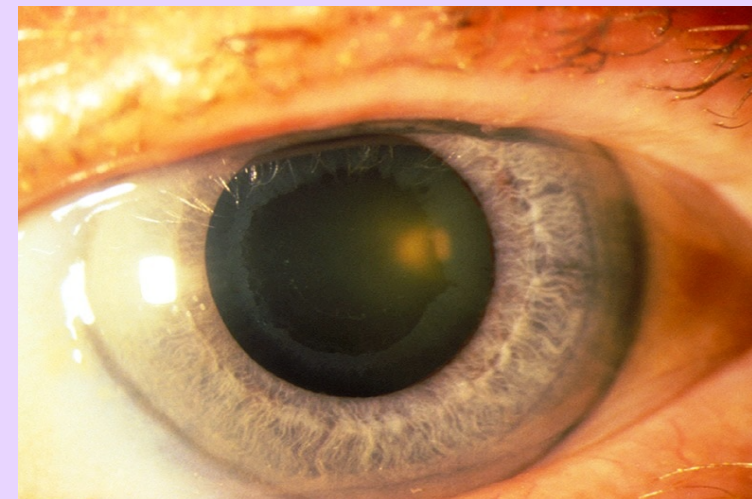

Острый иридоциклит

Боль в глазу: локальная, без иррадиации

Острота зрения: нормальная или
незначительно снижена, радужных кругов
нет

Инъеция: перикорнеальная или смешанная

Роговица: прозрачная, на эндотелии
преципитаты

Передняя камера: обычной глубины

Влага передней камеры: гипопион или
гифема

Зрачок: сужен, реакция на свет отсутствует

Радужка: изменение цвета, ступенчатость
рисунка

Офтальмотонус: нормальный или снижен

Острый приступ глаукомы

Боль в глазу: сильная, с иррадиацией

Острота зрения: снижена, радужные круги
при взгляде на источник света

Инъеция: застойная

Роговица: отечная, мутная, шероховатая

Передняя камера: мелкая или отсутствует

Влага передней камеры: мутная, может
быть гифема

Зрачок: расширен, реакция на свет
отсутствует

Радужка: дистрофична, застойные явления

Офтальмотонус: повышен (более 33 мм рт.
ст.)